

# CAMPANHAS DE PREVENÇÃO - CÂNCER BUCAL – 2011

## DIA ESTADUAL DE LUTA CONTRA O CÂNCER BUCAL

### 31 DE MAIO

# CARCINOMA ESPINOCELULAR

## - ASPECTOS CLÍNICOS -

### ORGANIZAÇÃO & COLABORAÇÃO



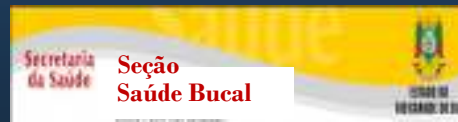

# CARCINOMA ESPINOCELULAR

Origem: Células intermediárias do epitélio.

Características clínicas:



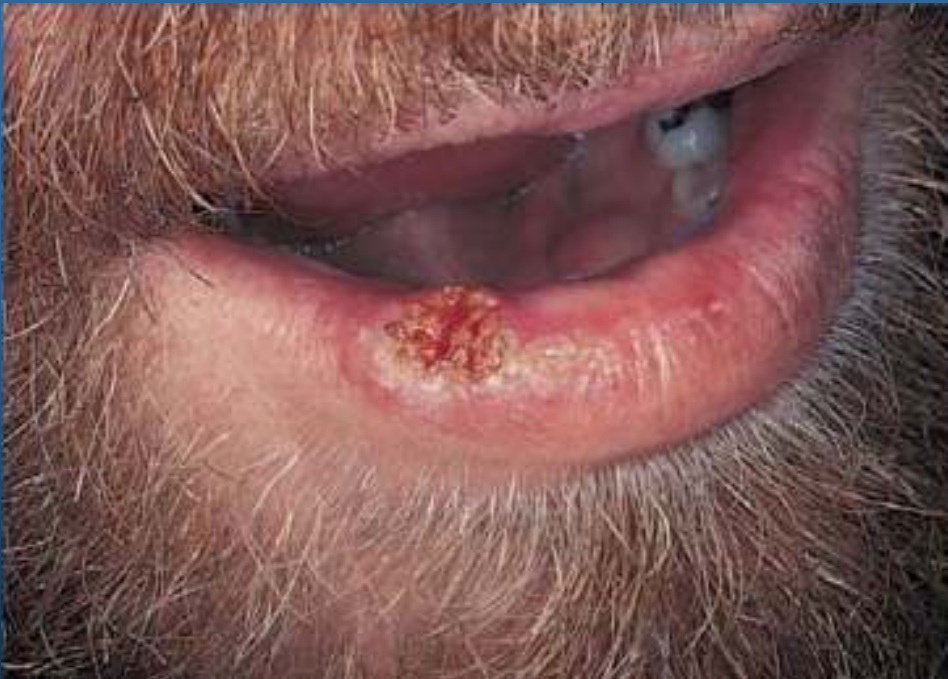

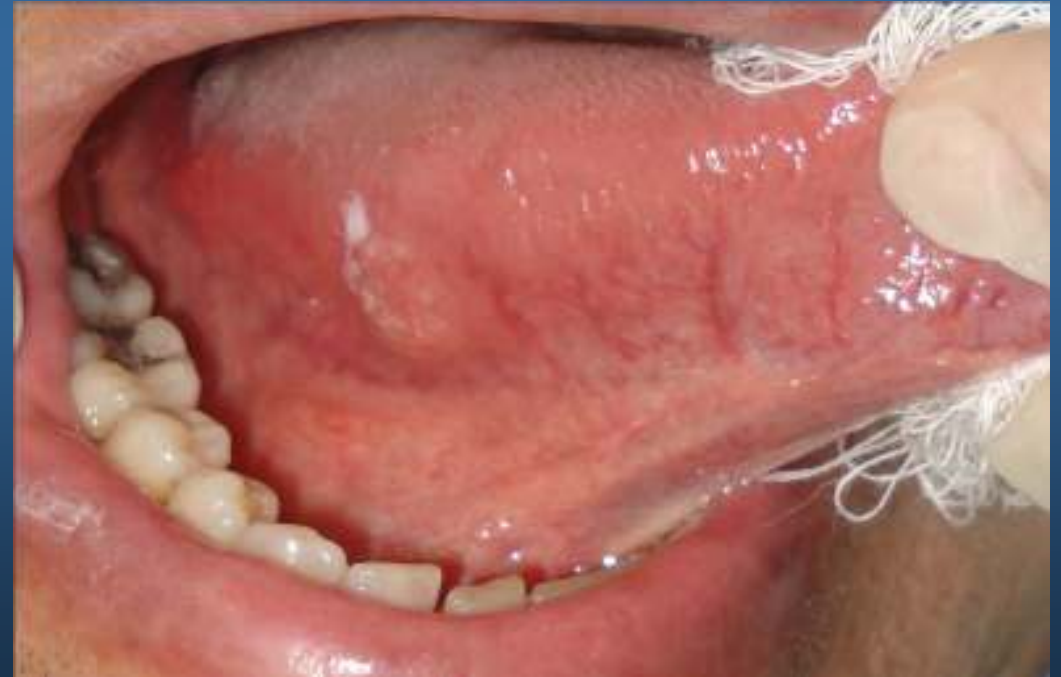

## Câncer de boca - Carcinoma espinocelular



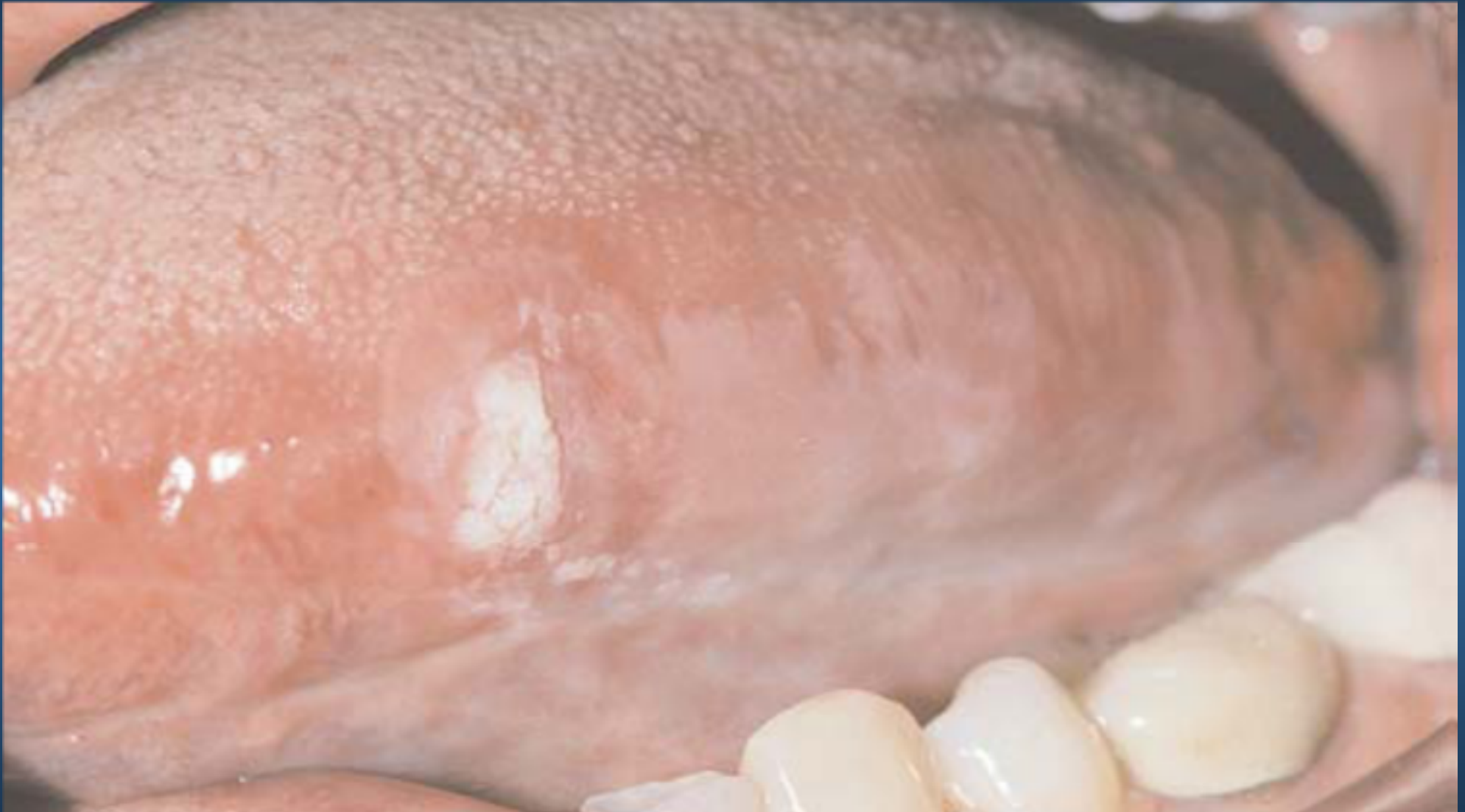

Neville, Day (2002). Oral Cancer and Precancerous Lesions.  
*CA Cancer J Clin* 2002;52;195-215

## Câncer de boca - Carcinoma espinocelular



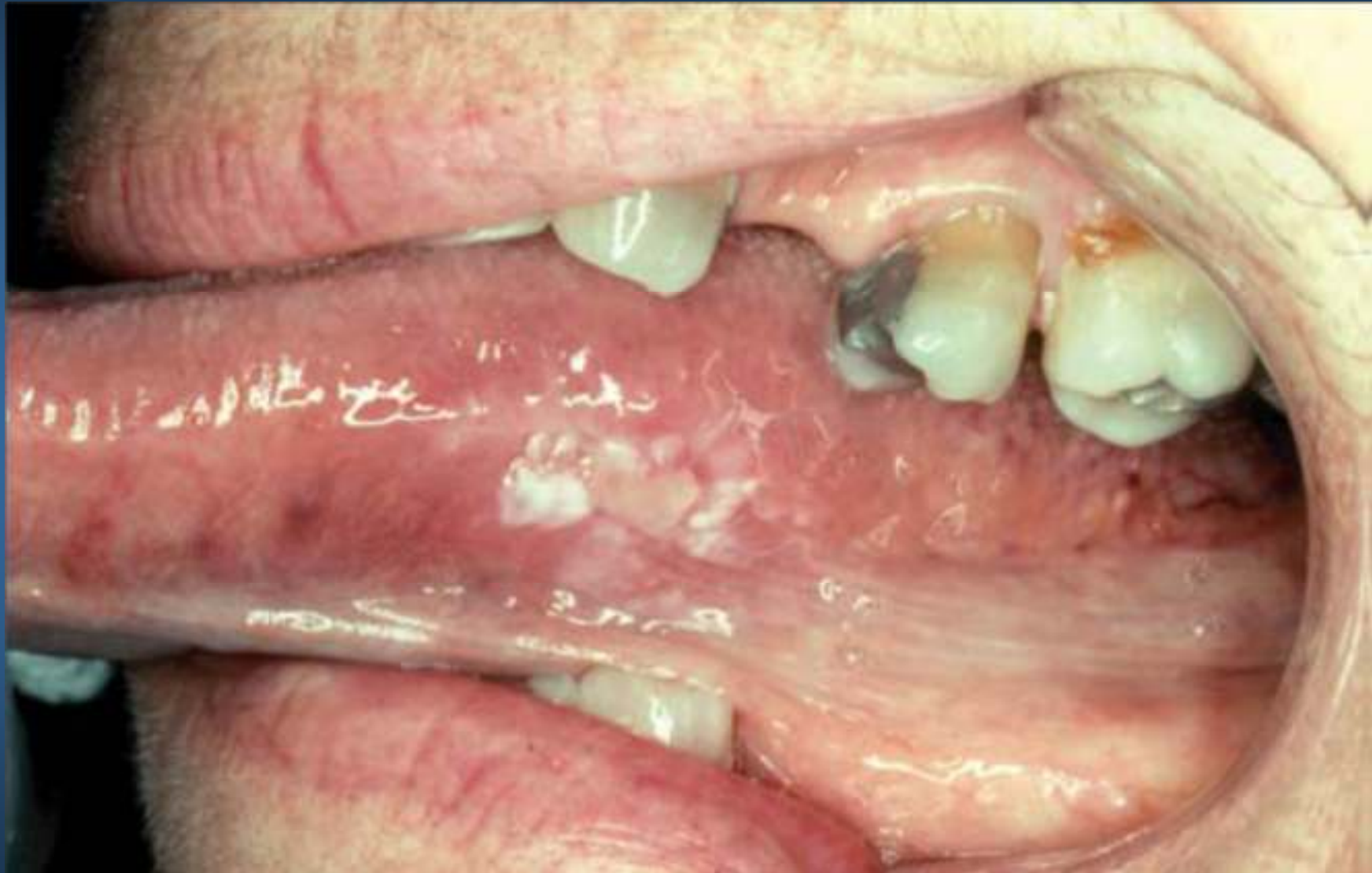

Mucosal lesions in older adults

Sol Silverman Jr. *JADA* 2007;138(9 supplement):41S-46S.

## Câncer de boca - Carcinoma espinocelular



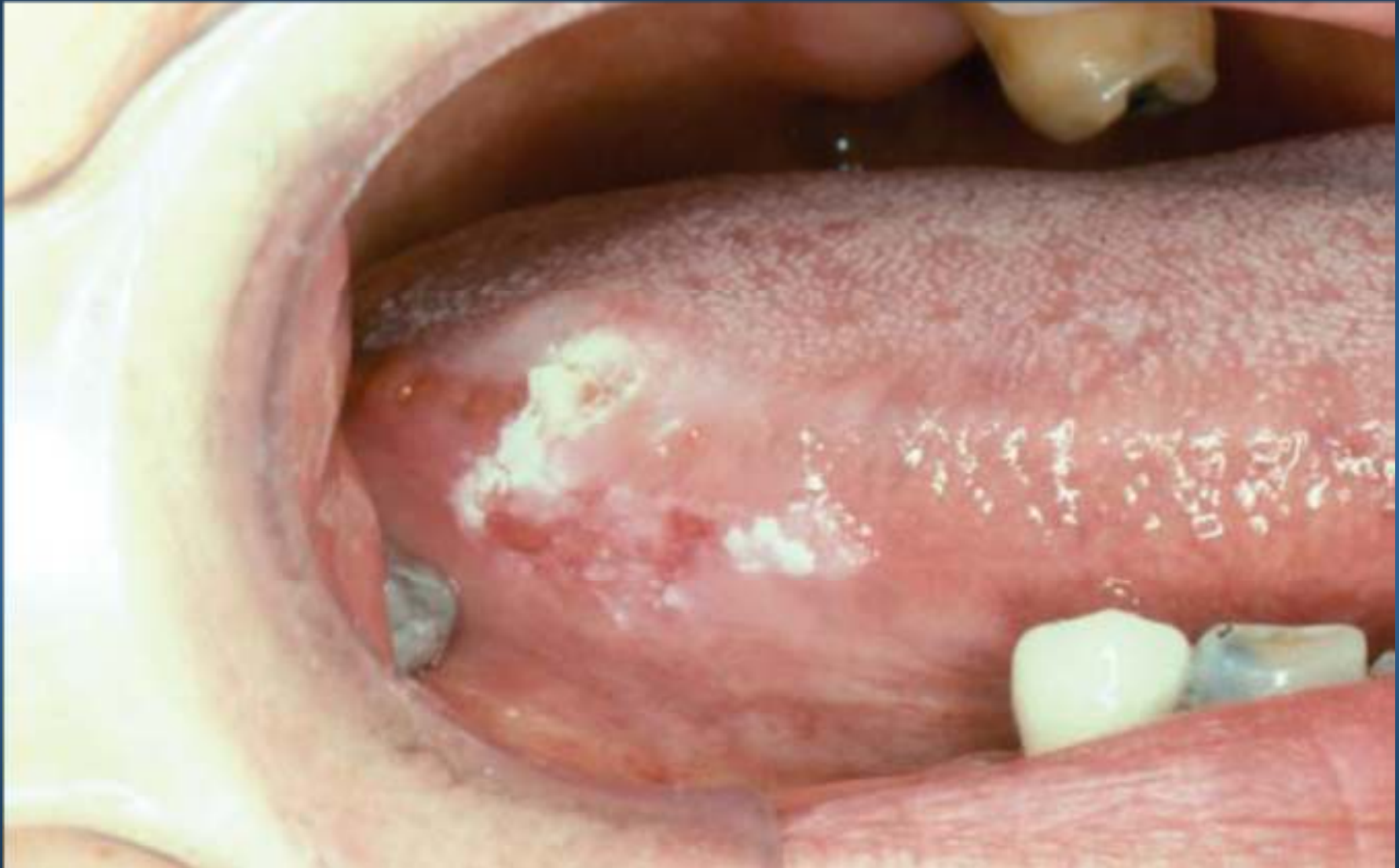

Mucosal lesions in older adults

Sol Silverman Jr. *JADA* 2007;138(9 supplement):41S-46S.

## Câncer de boca - Carcinoma espinocelular



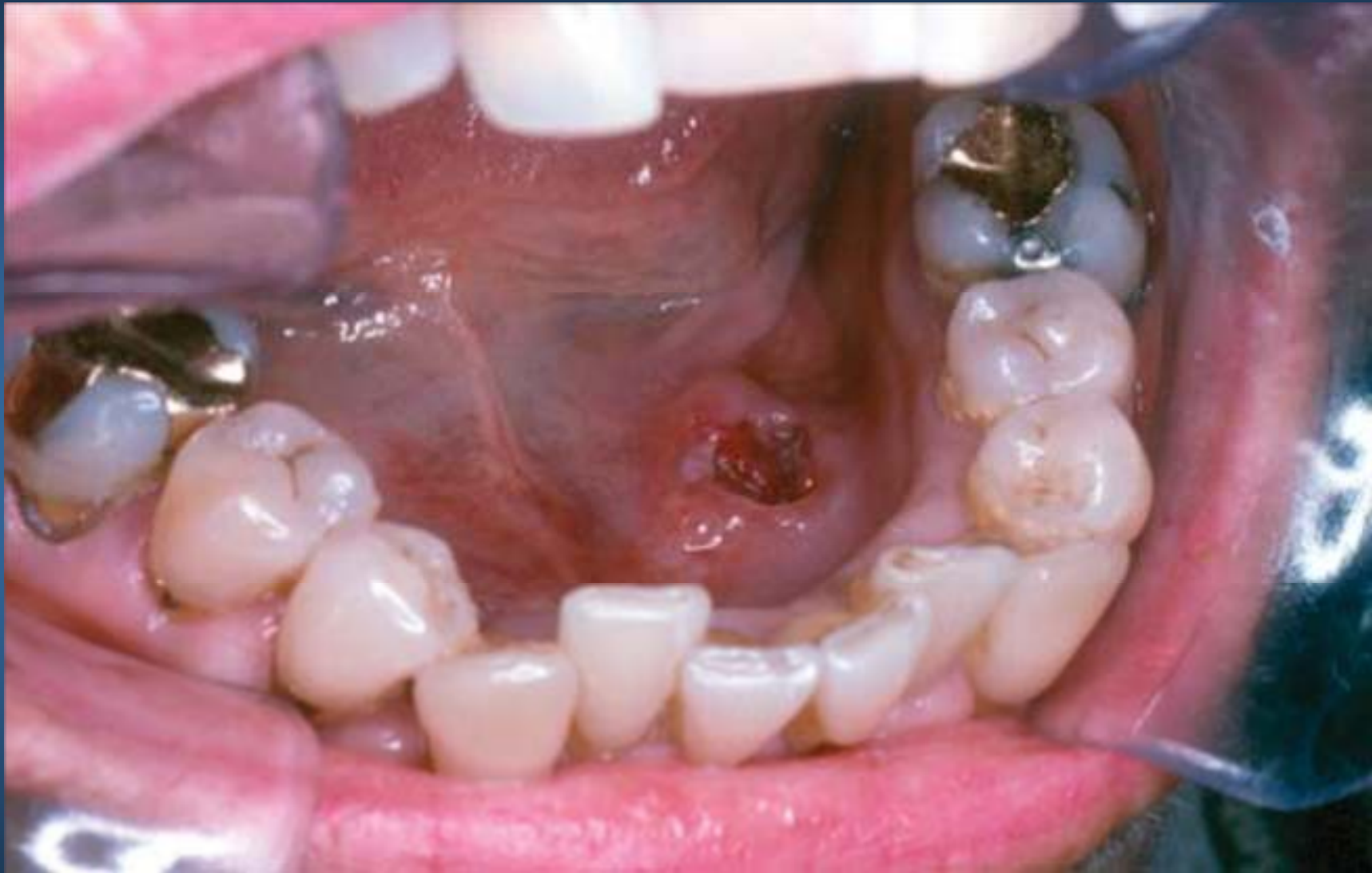

Mucosal lesions in older adults

Sol Silverman Jr. *JADA* 2007;138(9 supplement):41S-46S.

## Câncer de boca - Carcinoma espinocelular



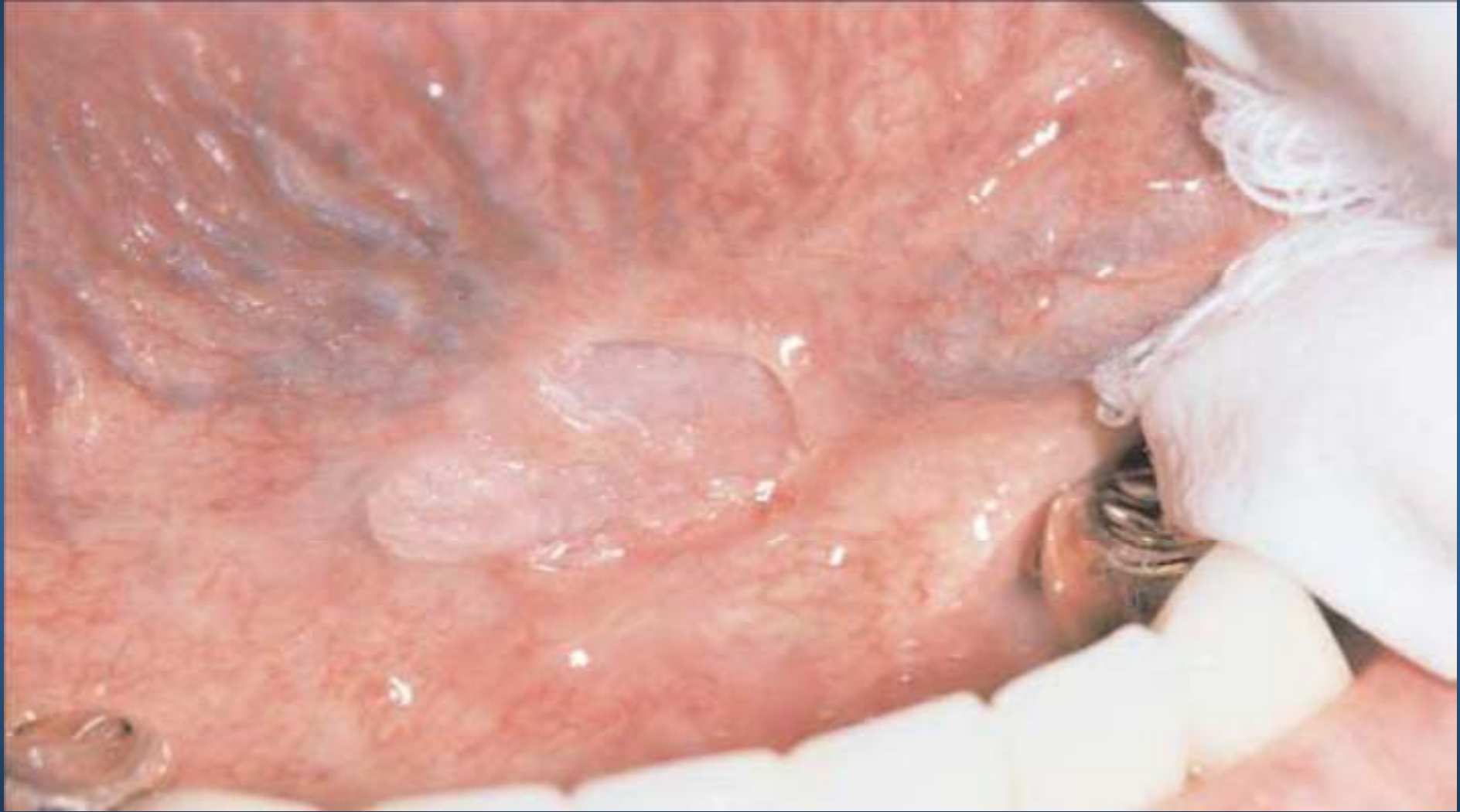

Neville, Day (2002). Oral Cancer and Precancerous Lesions.  
*CA Cancer J Clin* 2002;52;195-215

## Câncer de boca - Carcinoma espinocelular



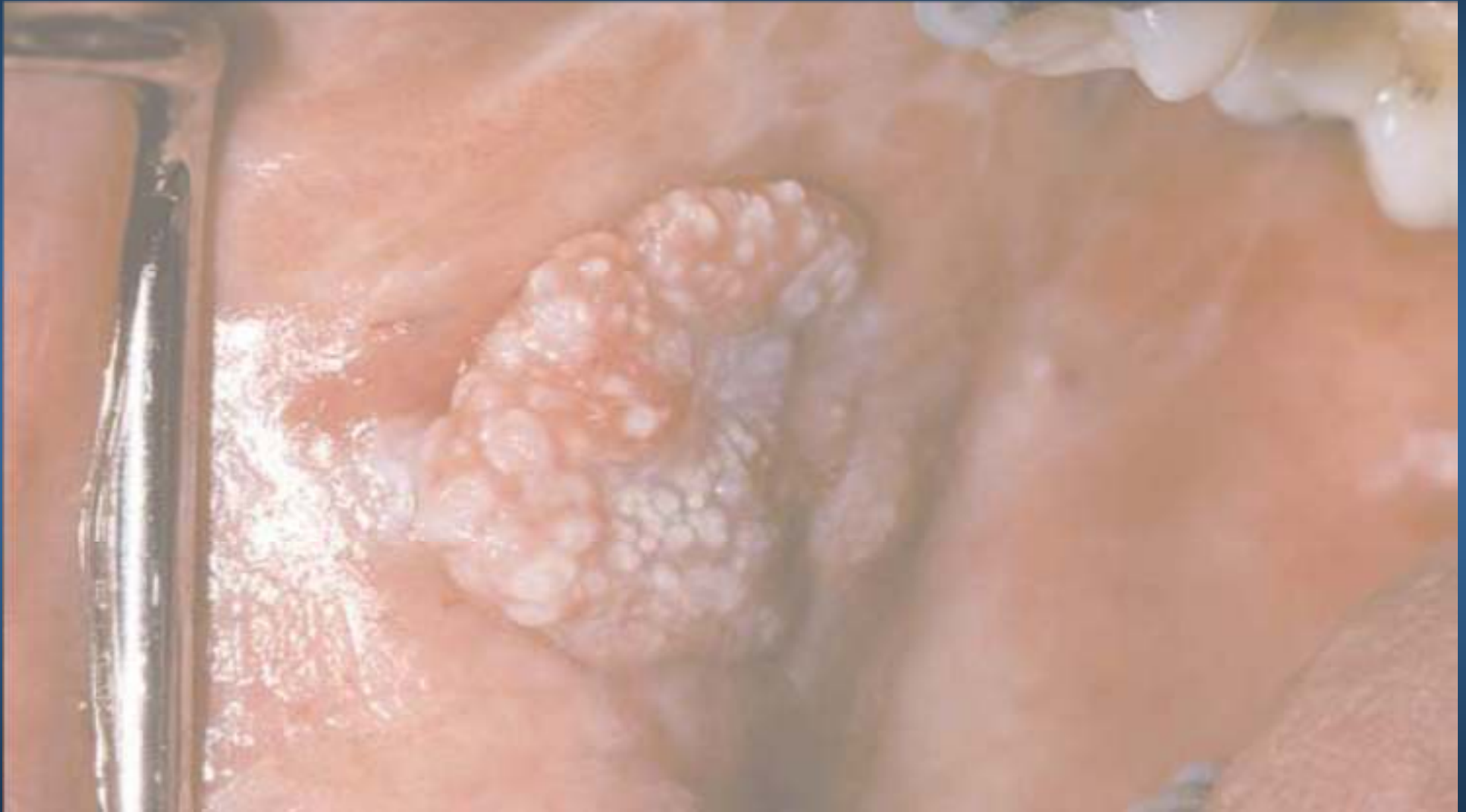

Neville, Day (2002). Oral Cancer and Precancerous Lesions.  
*CA Cancer J Clin* 2002;52;195-215



## Câncer de boca - Carcinoma espinocelular



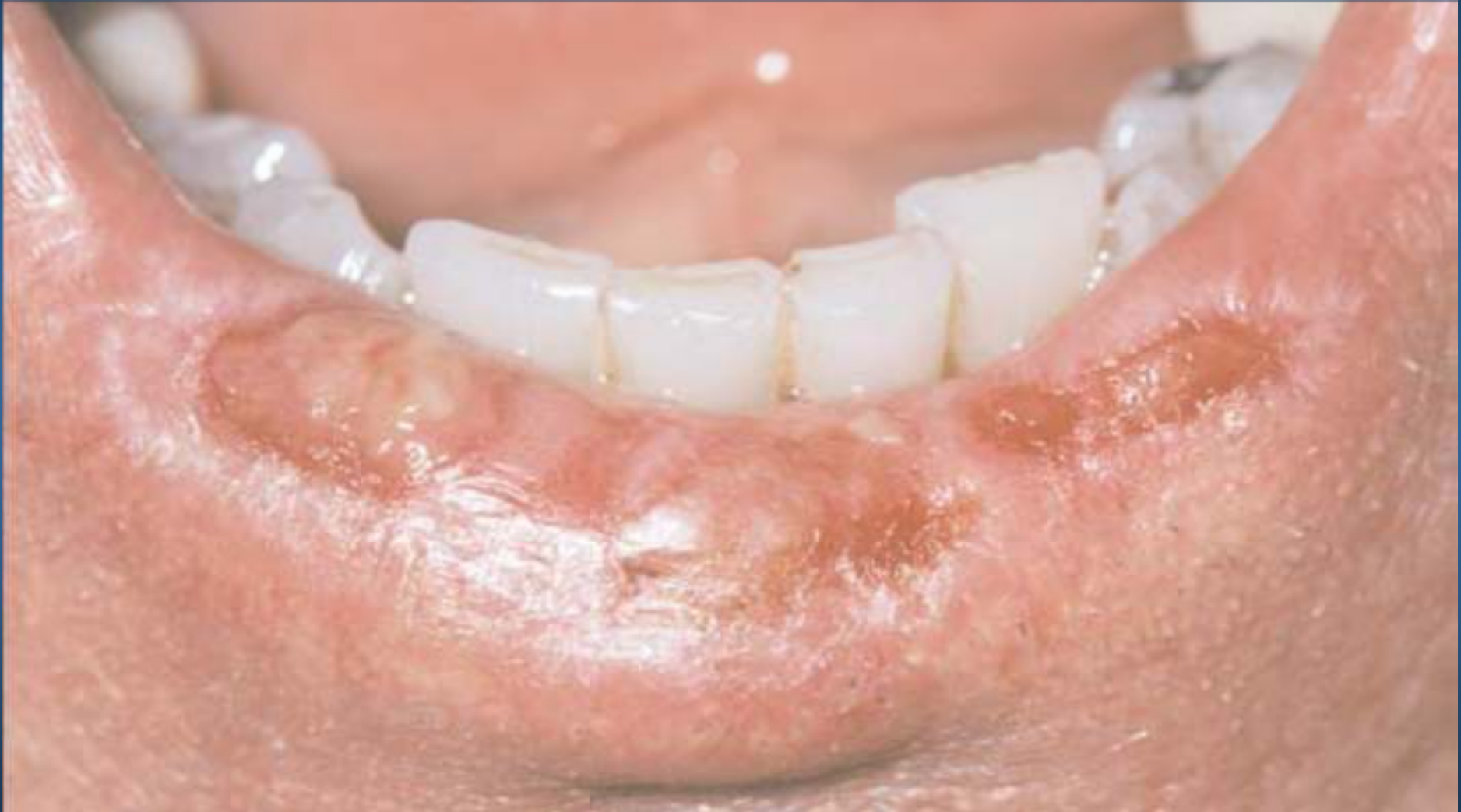

Neville, Day (2002). Oral Cancer and Precancerous Lesions.  
*CA Cancer J Clin* 2002;52;195-215

## Câncer de boca - Carcinoma espinocelular



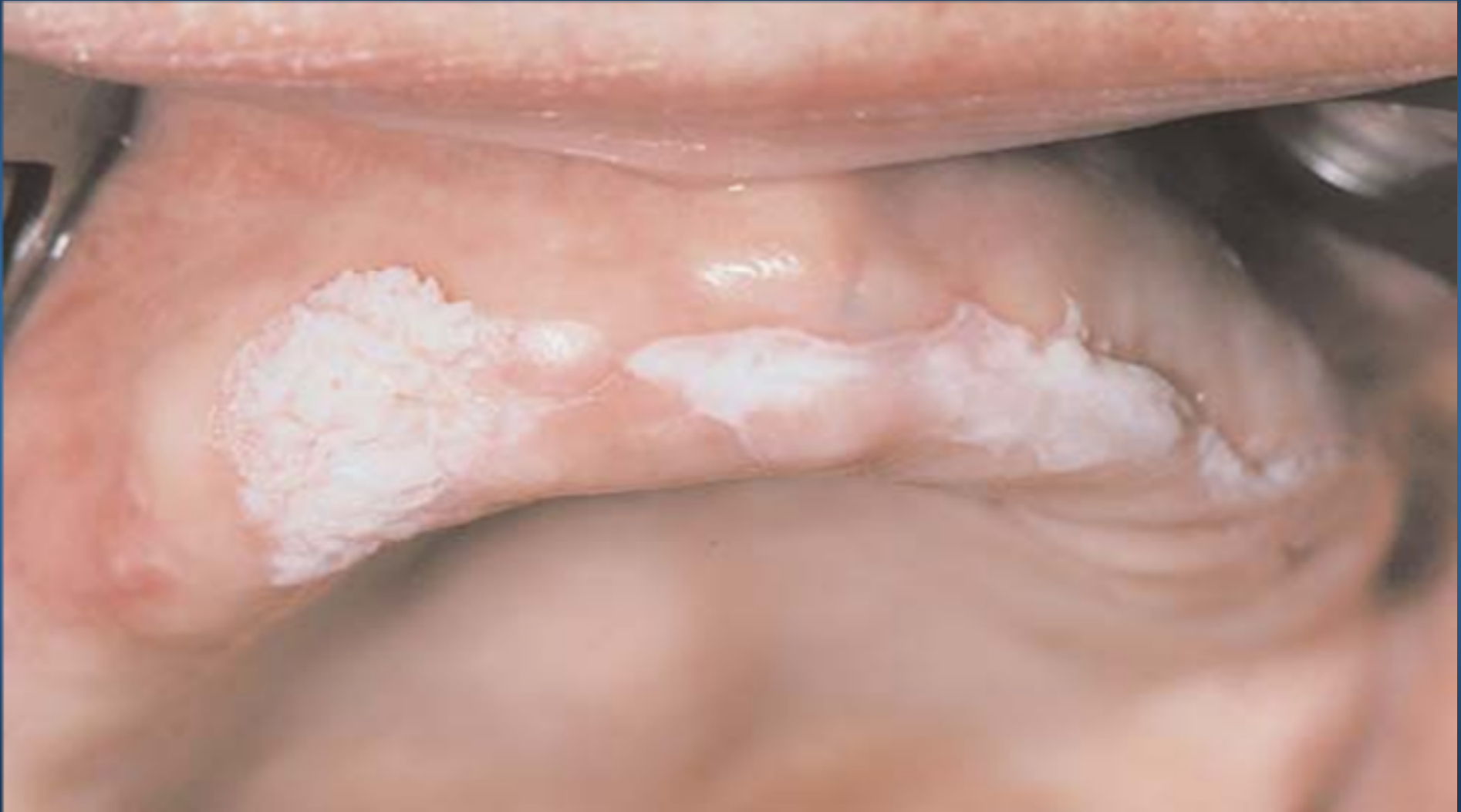

Neville, Day (2002). Oral Cancer and Precancerous Lesions.  
*CA Cancer J Clin* 2002;52;195-215

## Câncer de boca - Carcinoma espinocelular



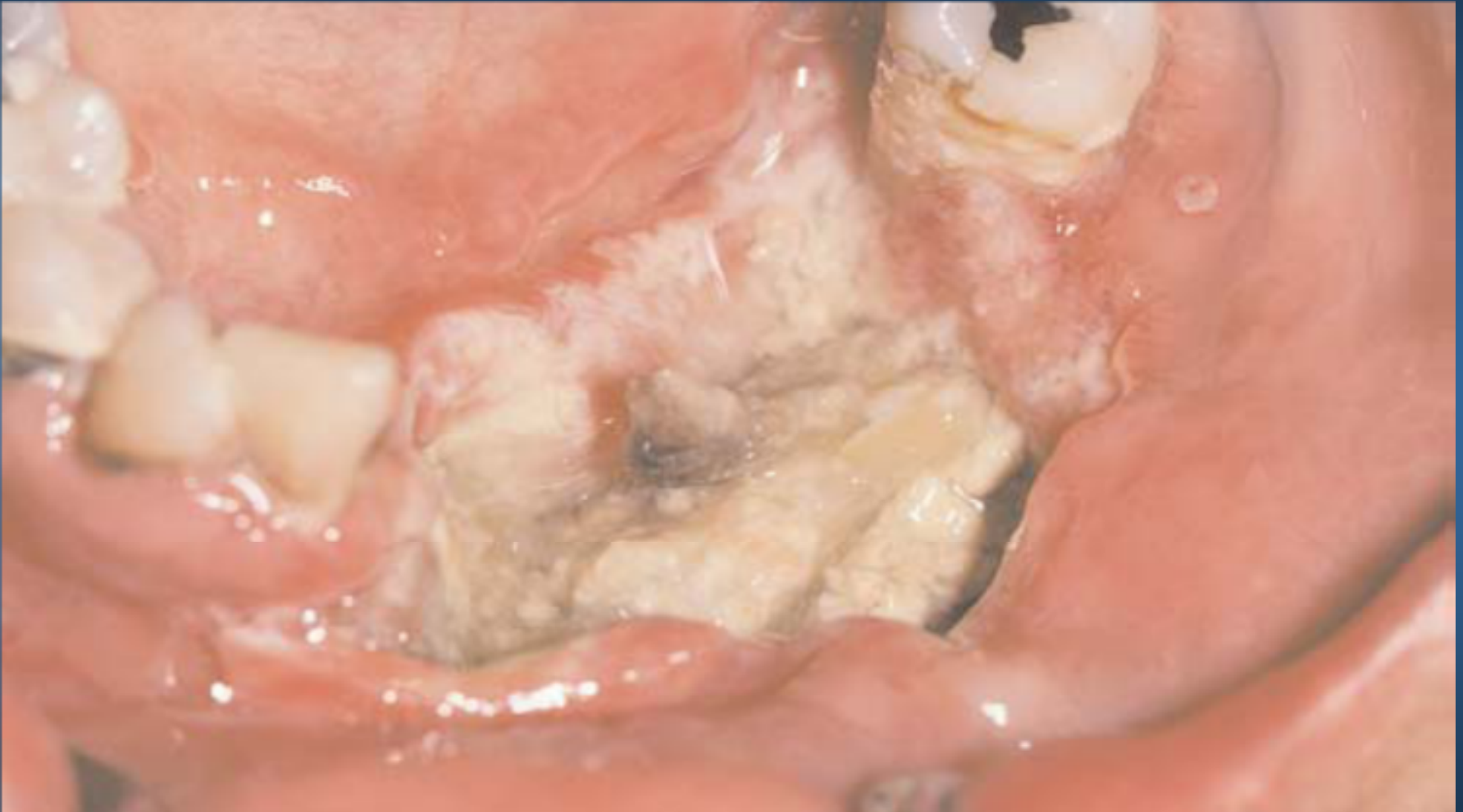

Neville, Day (2002). Oral Cancer and Precancerous Lesions.  
*CA Cancer J Clin* 2002;52;195-215

# CARCINOMA ESPINOCELULAR

Sinal de metástase: presença de linfonodos palpáveis endurecidos, fixos e indolores.



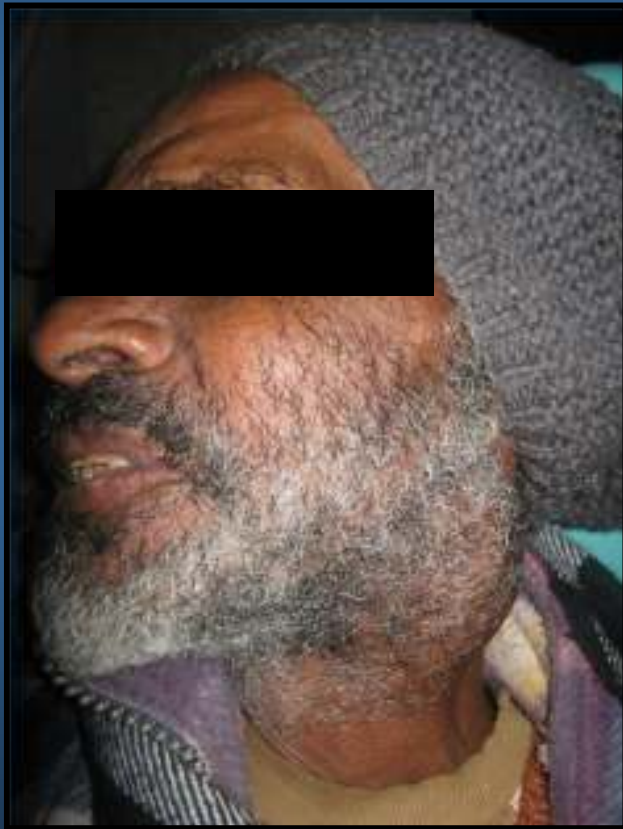

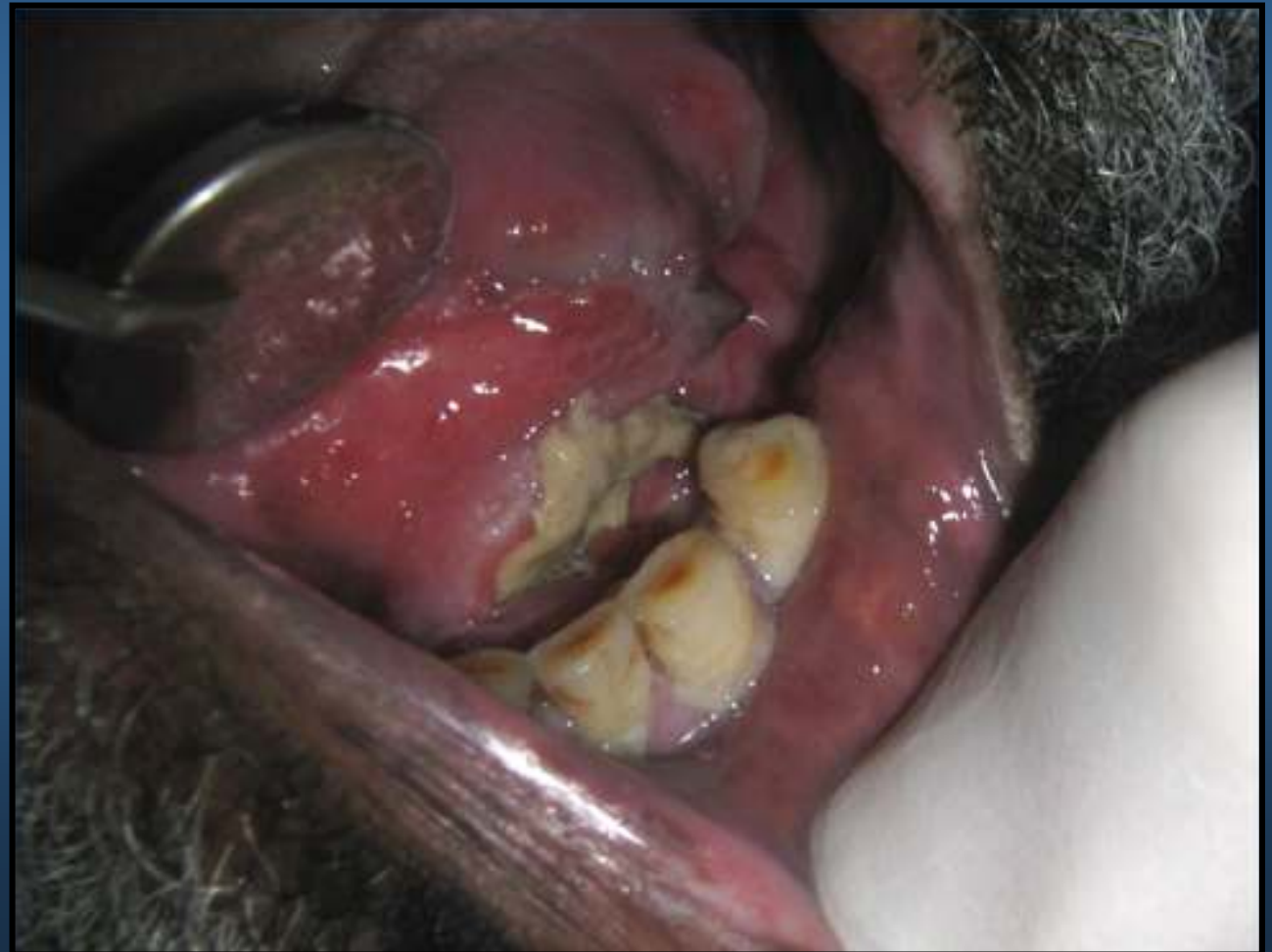

# CARCINOMA ESPINOCELULAR



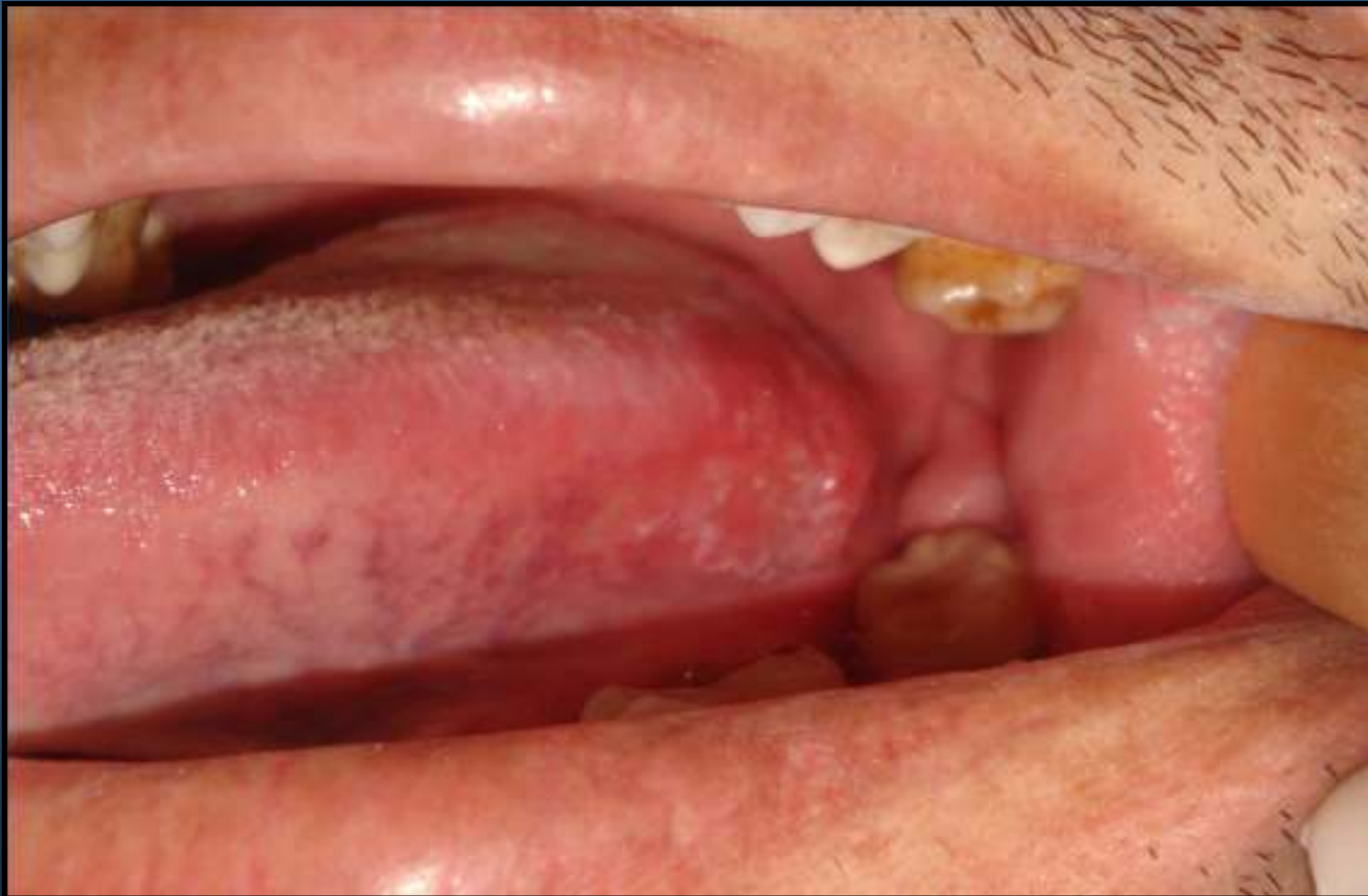

# CARCINOMA ESPINOCELULAR

